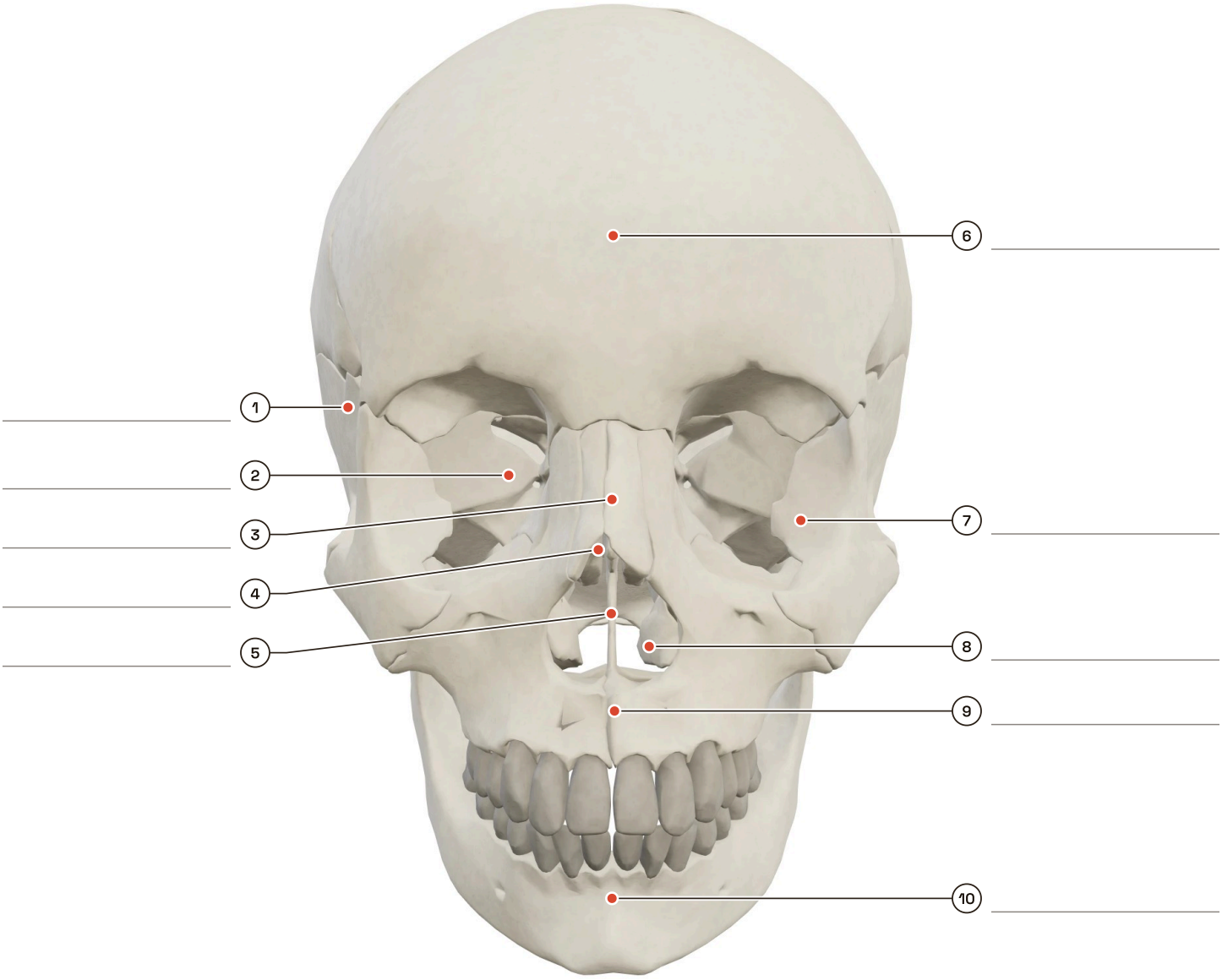
Os du crâne — Sans banque de mots

Vue antérieure · Écris sur chaque ligne le nom de la structure numérotée.

NOM _____ DATE _____ SCORE _____ / 10

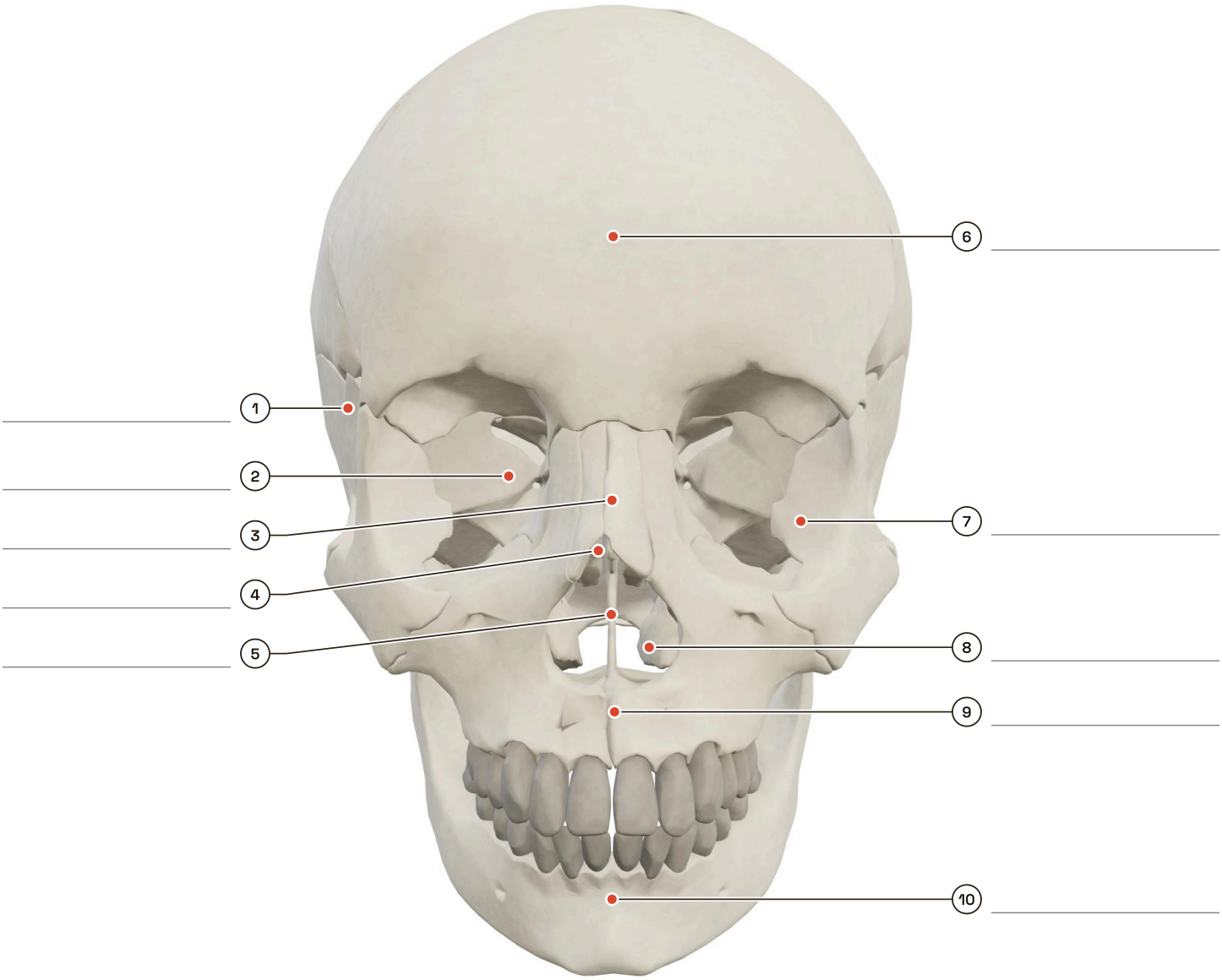


Modèle 3D : BodyParts3D, © The Database Center for Life Science, CC BY 4.0 (modifié : rendu, recadré, légendé). Mise en page et textes © 2026 Type Anatomy.

Os du crâne — Avec banque de mots

Vue antérieure · Écris sur chaque ligne le nom de la structure numérotée.

NOM _____ DATE _____ SCORE _____ / 10



BANQUE DE MOTS

Chaque mot de la banque sert une fois.

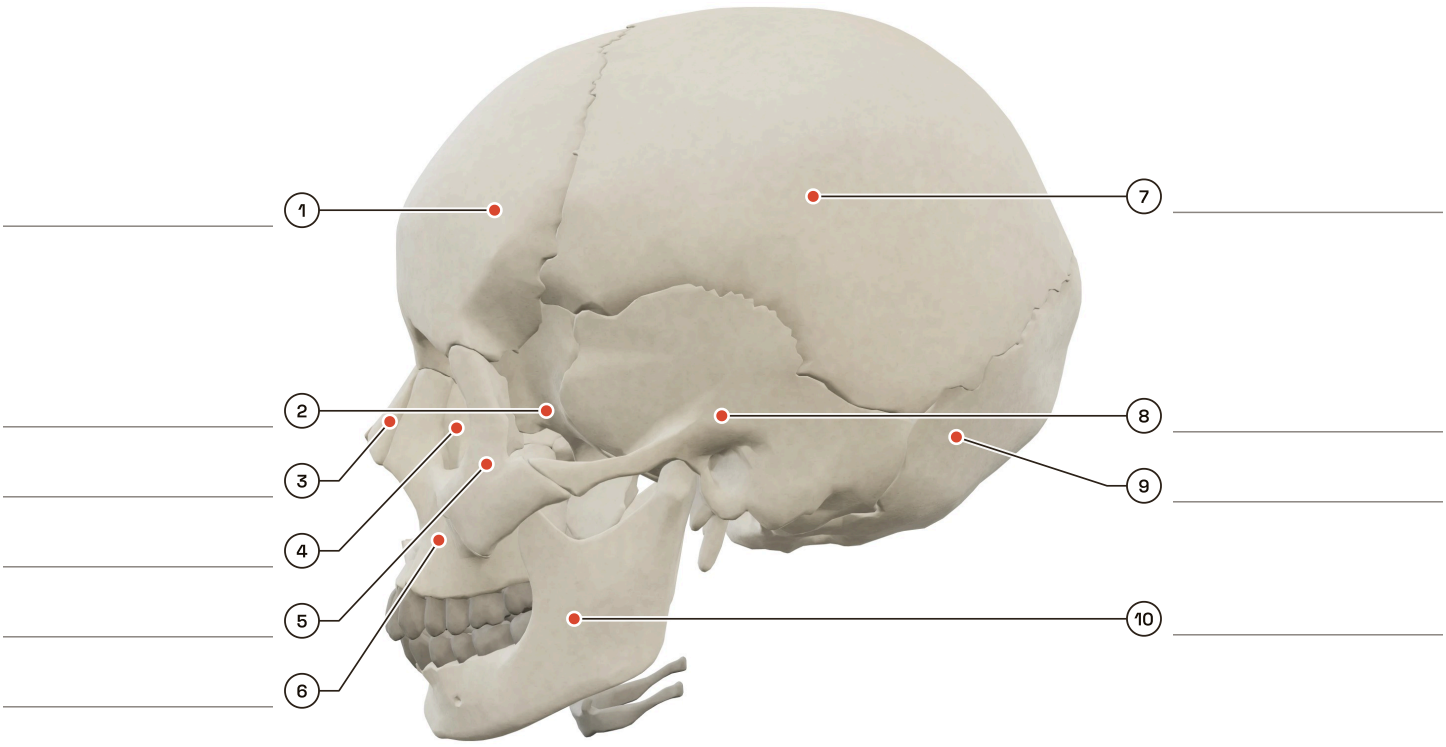
- Cornet nasal inférieur
- Ethmoïde
- Frontal
- Mandibule
- Maxillaire
- Nasal
- Sphénoïde
- Temporal
- Vomer
- Zygomatique

Modèle 3D : BodyParts3D, © The Database Center for Life Science, CC BY 4.0 (modifié : rendu, recadré, légendé). Mise en page et textes © 2026 Type Anatomy.

Os du crâne — Sans banque de mots

Vue latérale · Écris sur chaque ligne le nom de la structure numérotée.

NOM _____ DATE _____ SCORE _____ / 10

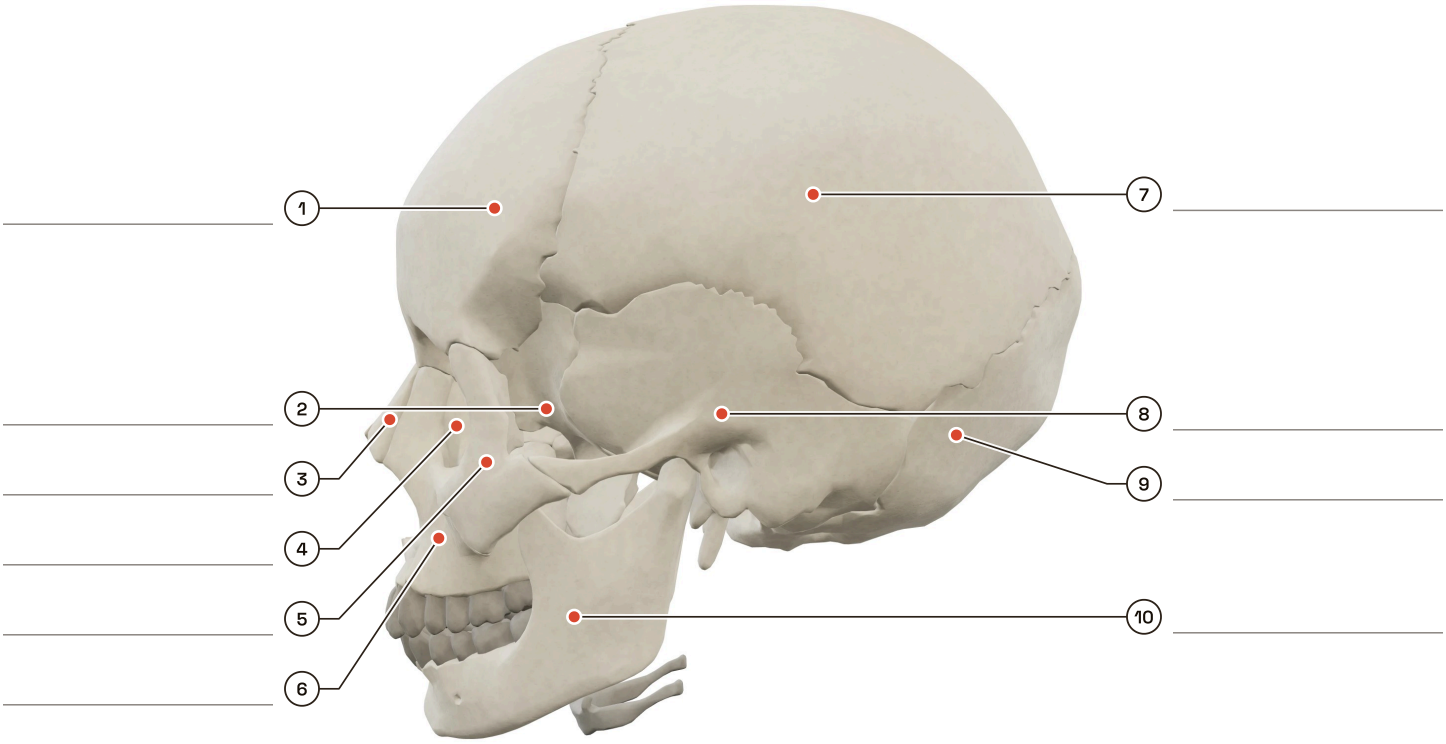


Modèle 3D : BodyParts3D, © The Database Center for Life Science, CC BY 4.0 (modifié : rendu, recadré, légendé). Mise en page et textes © 2026 Type Anatomy.

Os du crâne — Avec banque de mots

Vue latérale · Écris sur chaque ligne le nom de la structure numérotée.

NOM _____ DATE _____ SCORE _____ / 10



BANQUE DE MOTS

Chaque mot de la banque sert une fois.

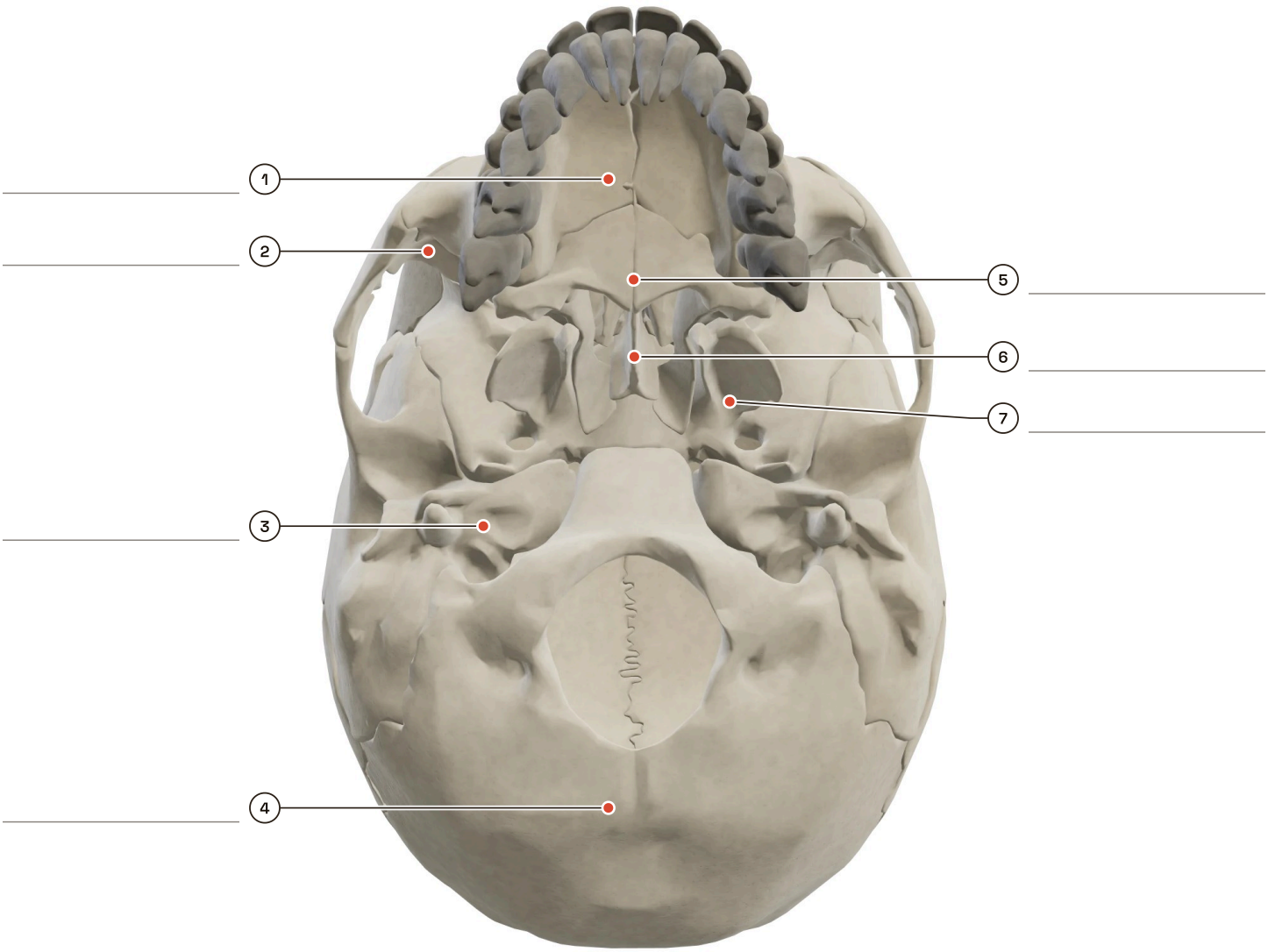
Frontal	Maxillaire	Pariétal	Zygomatique
Lacrymal	Nasal	Sphénoïde	
Mandibule	Occipital	Temporal	

Modèle 3D : BodyParts3D, © The Database Center for Life Science, CC BY 4.0 (modifié : rendu, recadré, légendé). Mise en page et textes © 2026 Type Anatomy.

Os du crâne — Sans banque de mots

Vue inférieure · Écris sur chaque ligne le nom de la structure numérotée.

NOM _____ DATE _____ SCORE _____ / 7

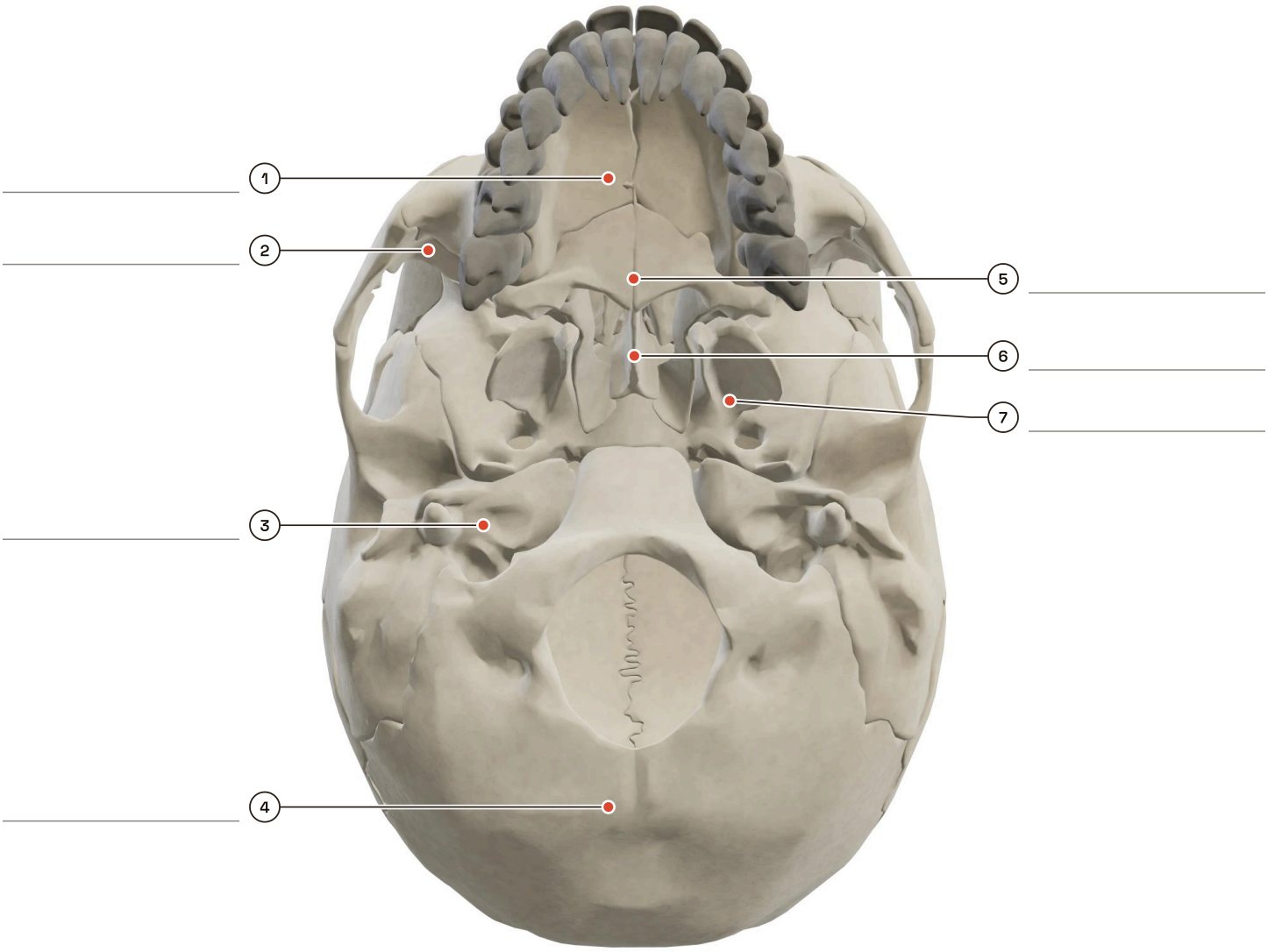


Modèle 3D : BodyParts3D, © The Database Center for Life Science, CC BY 4.0 (modifié : rendu, recadré, légendé). Mise en page et textes © 2026 Type Anatomy.

Os du crâne — Avec banque de mots

Vue inférieure · Écris sur chaque ligne le nom de la structure numérotée.

NOM _____ DATE _____ SCORE _____ / 7



BANQUE DE MOTS

Chaque mot de la banque sert une fois.

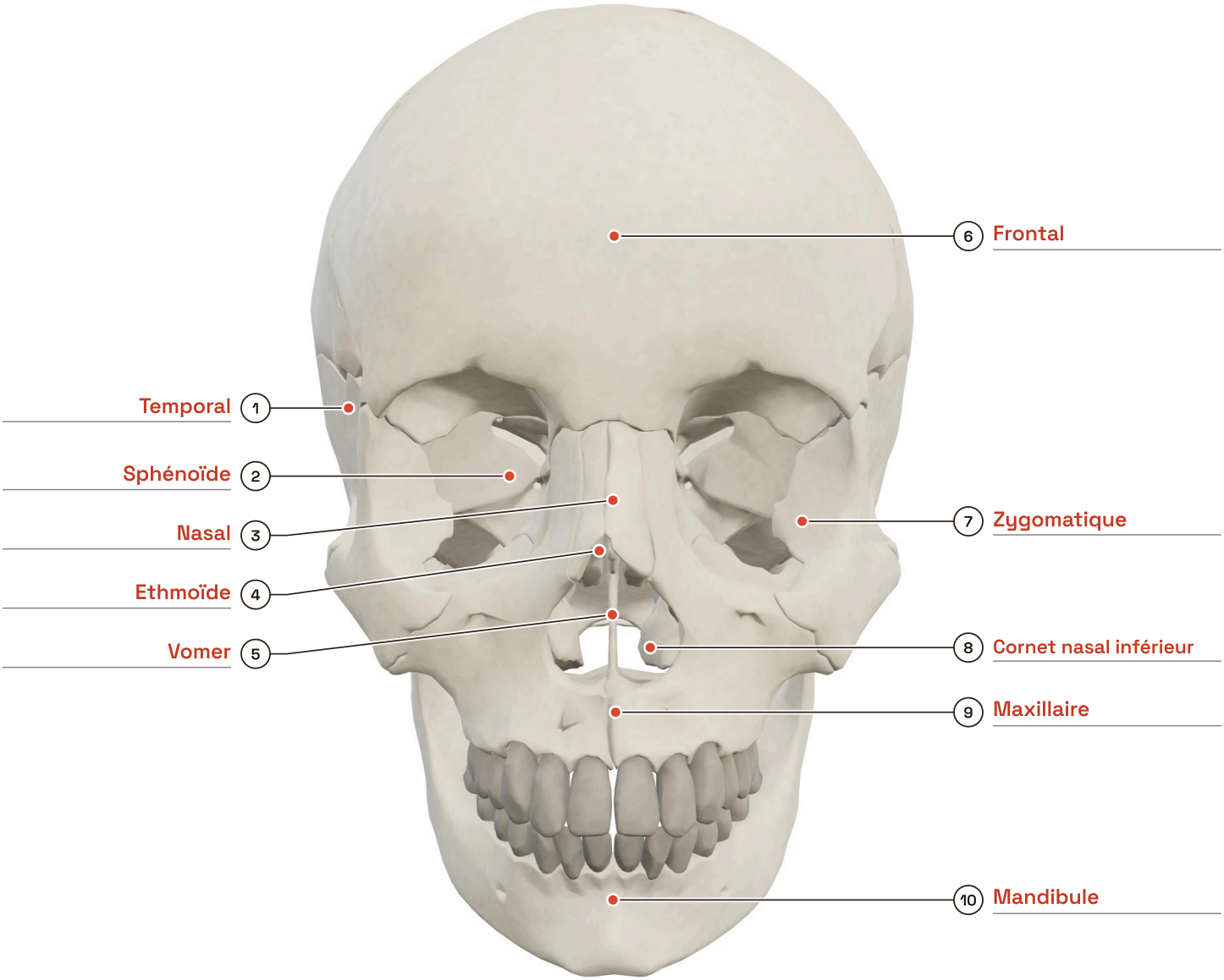
Maxillaire	Palatin	Temporal	Zygomatique
Occipital	Sphénoïde	Vomer	

Modèle 3D : BodyParts3D, © The Database Center for Life Science, CC BY 4.0 (modifié : rendu, recadré, légendé). Mise en page et textes © 2026 Type Anatomy.

Os du crâne — Corrigé

Vue antérieure · Écris sur chaque ligne le nom de la structure numérotée.

CORRIGÉ

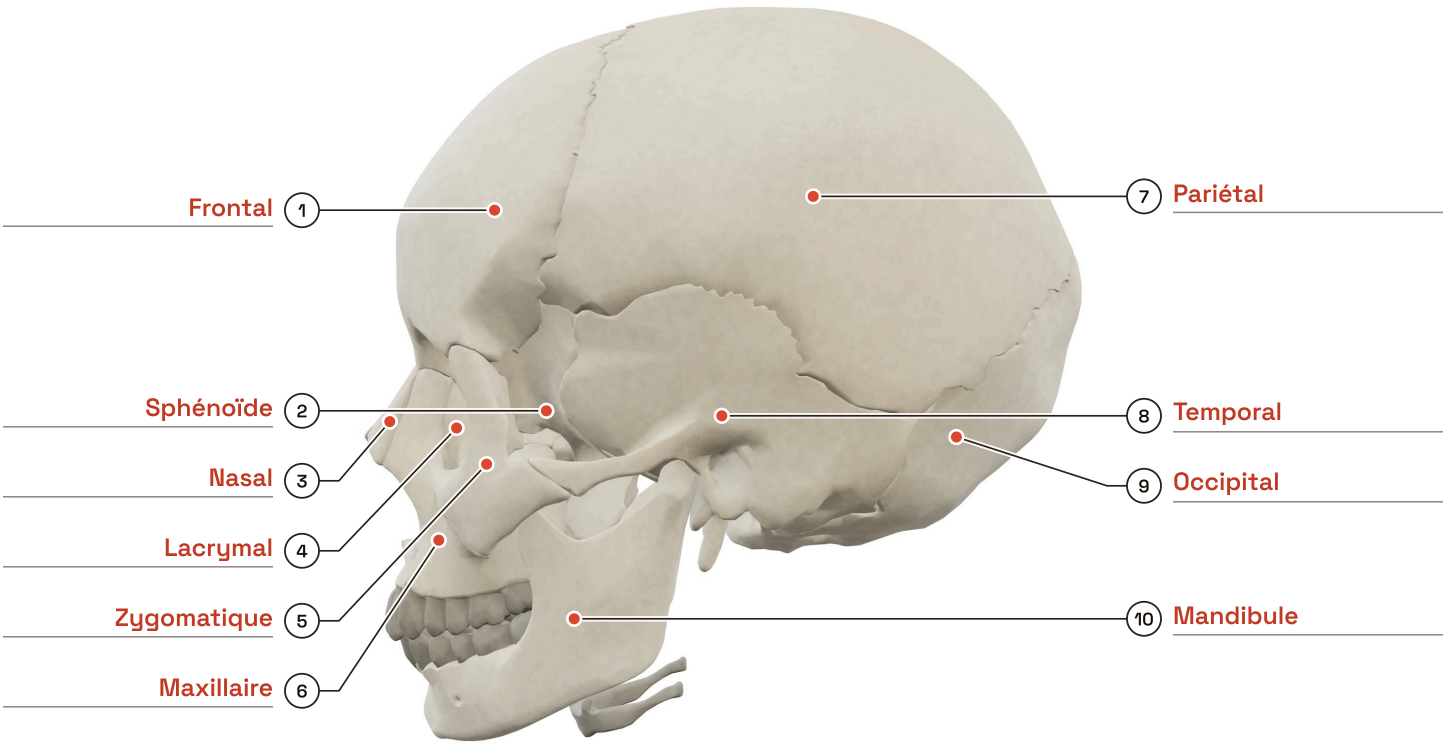


Modèle 3D : BodyParts3D, © The Database Center for Life Science, CC BY 4.0 (modifié : rendu, recadré, légendé). Mise en page et textes © 2026 Type Anatomy.

Os du crâne — Corrigé

Vue latérale · Écris sur chaque ligne le nom de la structure numérotée.

CORRIGÉ

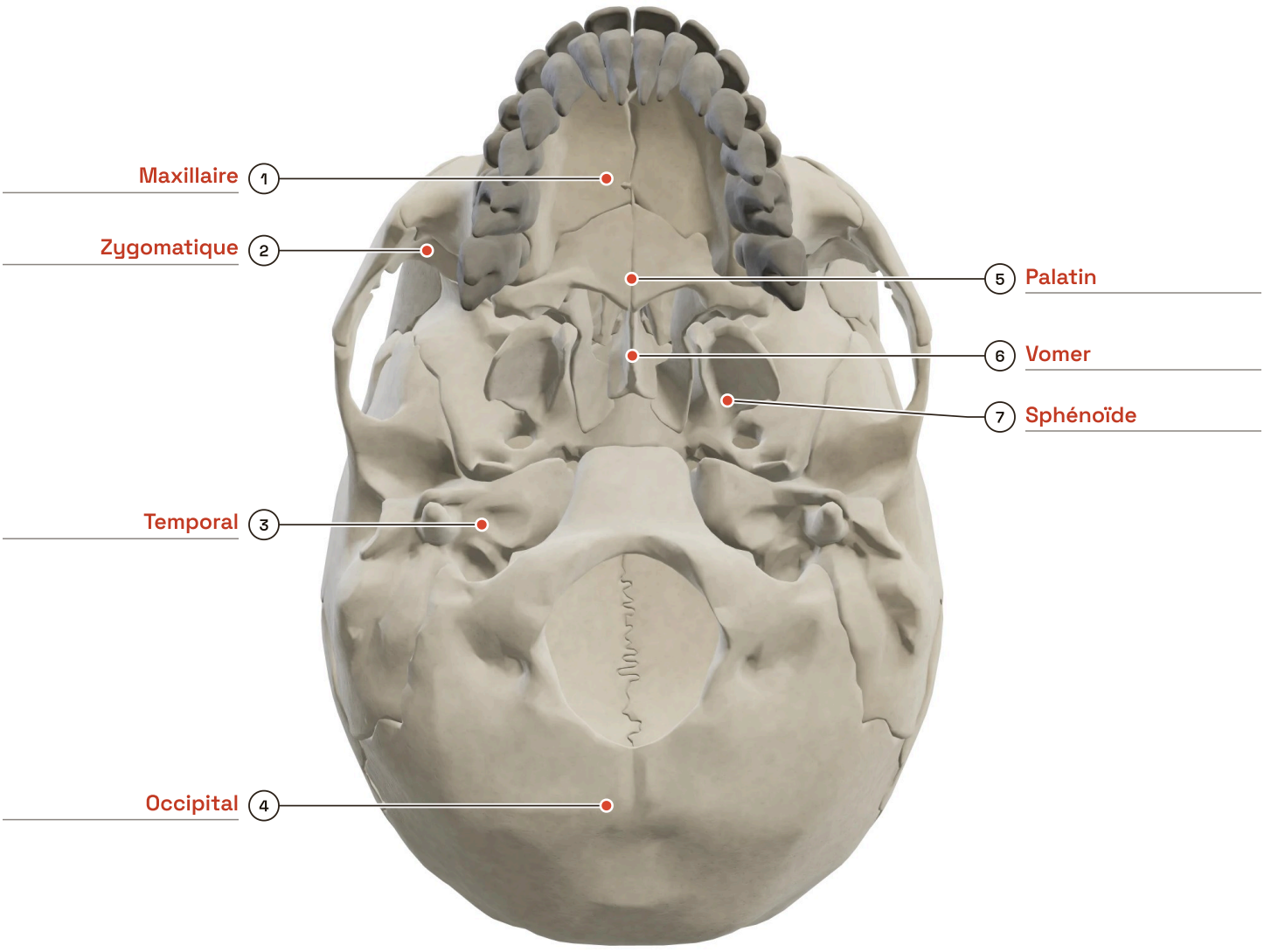


Modèle 3D : BodyParts3D, © The Database Center for Life Science, CC BY 4.0 (modifié : rendu, recadré, légendé). Mise en page et textes © 2026 Type Anatomy.

Os du crâne — Corrigé

Vue inférieure · Écris sur chaque ligne le nom de la structure numérotée.

CORRIGÉ



Modèle 3D : BodyParts3D, © The Database Center for Life Science, CC BY 4.0 (modifié : rendu, recadré, légendé). Mise en page et textes © 2026 Type Anatomy.